

Lesão de Reabsorção (LR)

Descrição

- É quando o dente começa a ser reabsorvido! Parece uma cárie, mas não tem envolvimento bacteriano!

Quadro Clínico

- Parte avermelhada em cima do dente (tecido de granulação – causa muita dor)
- Dor ao beber água, comer – fica passando a pata na boca por dor



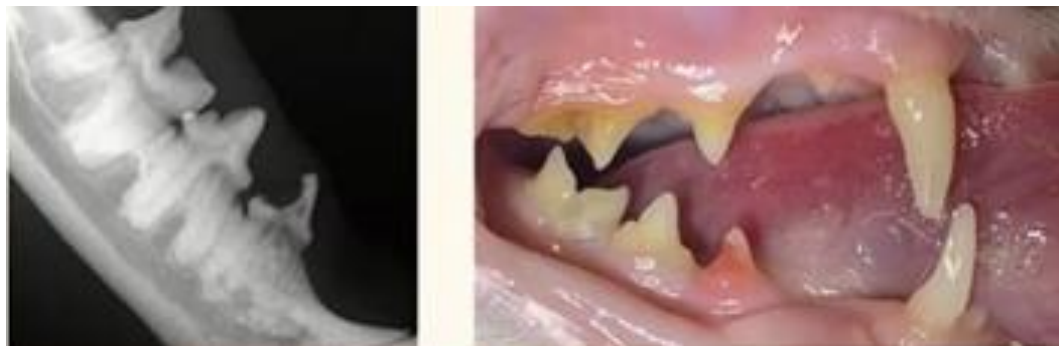

*Imagens: Dra. Ana Klein
(Odonto Veterinária -
vídeo aula módulo 3 -
Congresso Transforma
Vet - Odonto)*



Lesão de Reabsorção (LR)



Diagnóstico

- Exame de imagem:
 - Raio-x intra oral

Tratamento Ambulatorial

- O Tratamento deve ser realizado por um Odontologista Veterinário (vídeo aula - módulo 3 - Congresso Transforma Vet - Odonto)

